

小児科

研修医

植野 広 大

▶出身地 東京都
▶出身大学 新潟大学



身体診察、静脈ライン確保、薬の処方、
夜間の救急外来・・・
その特殊さから多くの研修医が苦手意識を
もつ小児科も、当院で研修を行えば
もう怖くありません！
優しくて経験豊富な指導医の元で
楽しくガッツリ
学びませんか？

▶▶▶ 腹痛・関節痛・触知できる発疹の1例

出題

小児科指導医

郡司 哲己 / 松井 俊晴

3歳女児。数日前から軽度の両側足関節痛と軽度の下腹部腹痛を認めため来院。足関節は軽度の主張を認めたが発赤や熱感には認めなかった。腹部所見は軽度だった。また、両側大腿から下腿にかけて圧迫しても消退しない軽度に隆起した発赤疹を認めた。考えられる診断名、および診断のための検査は何でしょうか？



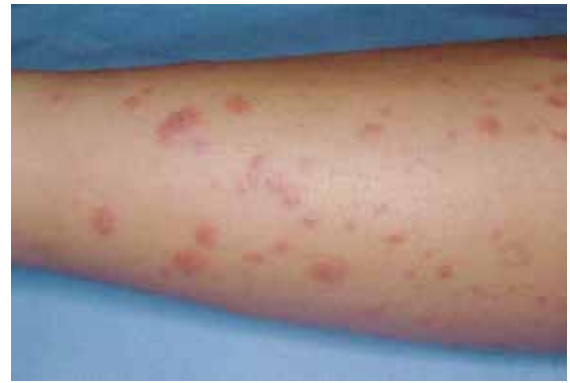

放射線科

研修医

湯山 聡 子

▶出身地 千葉県
▶出身大学 新潟大学



放射線科をまわると
CTの読影に自信がつく！
病棟や救急外来でさっとエコー検査ができる！
救急外来の対応にも**違いが出ます！**
ぜひ一度根詰めて、系統立てて
学んでください。

▶▶▶ 奇妙なCT像

出題

放射線科指導医

佐藤 敏輝 / 押金 智哉

腹部単純CT (Coronal再構成像)を示します。
この画像からわかる所見 (疾患) を教えてください。
また、この疾患と高い関連があるとされる疾患は何でしょうか？

